IDENTIFICACION Y SEVERIDAD DE LESIONES EN EL PIE BOVINO

Grado Severidad	A = Absceso Línea Blanca o Fisura	B = Hemorragia Línea Blanca	C = Hyperplasia Interdigital	D = Dermatitis Digital		E = Erosión Talones	F = Flemon Interdigital
1 = Leve							
	 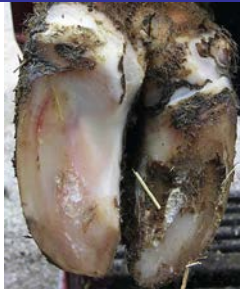 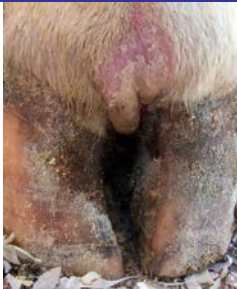 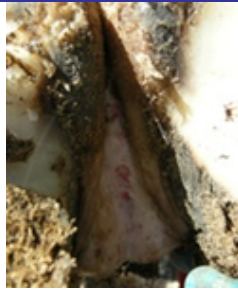 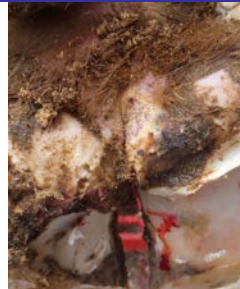 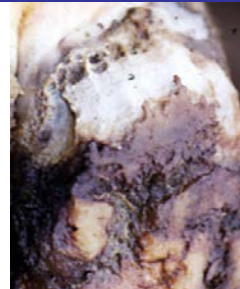 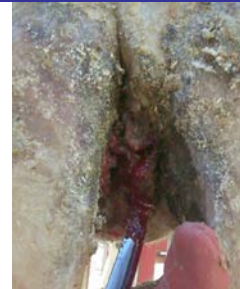 Pequeña fisura en zona 3 con extensión dorsal mínima	Enrojecimiento localizado de la línea blanca	Crecimiento del tejido interdigital del tamaño aproximado de una uva	M1: Erosión interdigital circumsrita pequeña, y húmeda	M1: Erosión circumsrita el surco interdigital del talón	Marcas de erosión difusa sin surco determinado	Separación leve de piel interdigital y escasa hinchazón
2 = Moderado							
	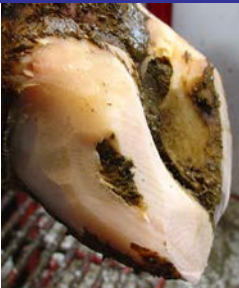  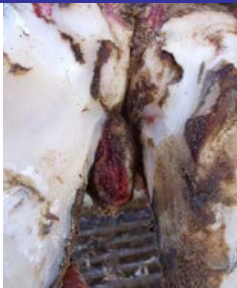 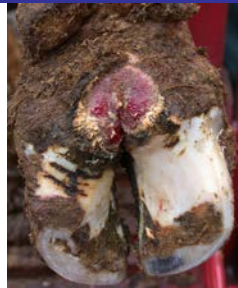 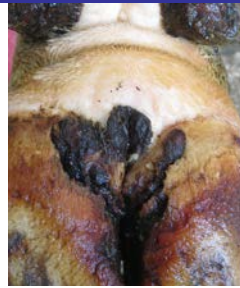 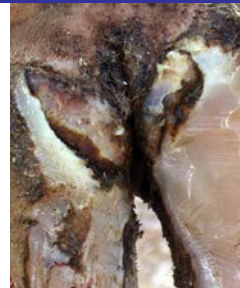 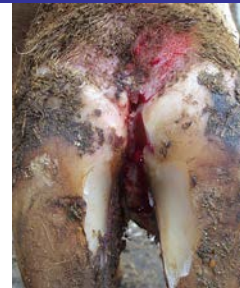 Separación extensa de la línea blanca sin daño en la banda coronaria	Enrojecimiento difuso de uno o dos dedos	Crecimiento superior al anterior pero limitado al espacio interdigital	M2: Granuloma con forma de fresa y mayor de 20 mm	M3: Costra de curación	Fisura única de erosion	Separación clara de la piel interdigital con edema localizado en espacio interdigital
3 = Severo							
	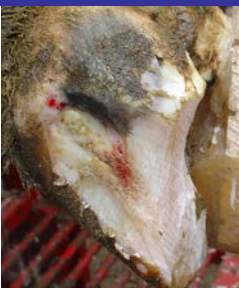  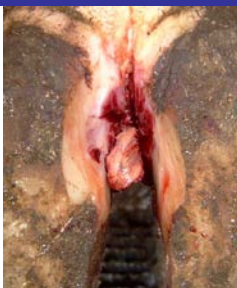 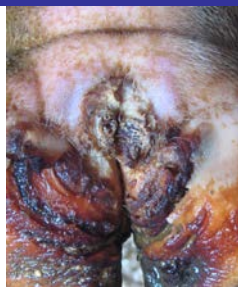 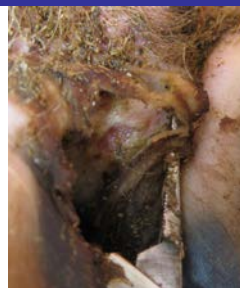 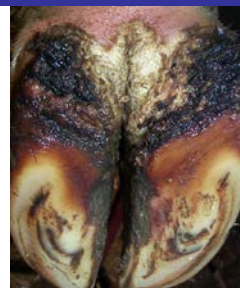 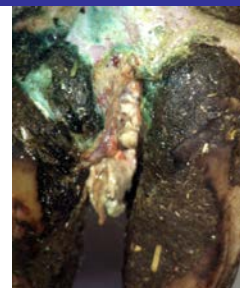 Absceso o fisura incluyendo la banda coronaria	Hemorragia difusa con separación de la línea blanca	Crecimiento pronunciado con forma de tumor	M4: Lesion verrucosa o diskematotica sin actividad aparente	M4.1: nueva M1 en tejido M4	Varios surcos-fisuras de erosión	Separación de piel e inflamación del rodete coronario

IDENTIFICACION Y SEVERIDAD DE LESIONES EN EL PIE BOVINO

Severity Score	H = Hemorragia Suela	S = Fractura Suela – Ulcera Talón	T = Ulcera de Punta	U = Ulcera de Suela	G = Sepsis Digital Profunda	M = Tirabuzón Medial	R = Tirabuzón Lateral
1 = Leve							
	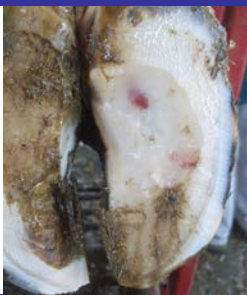 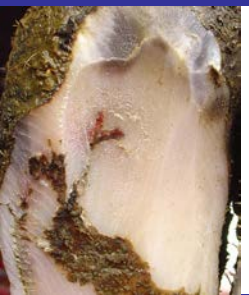  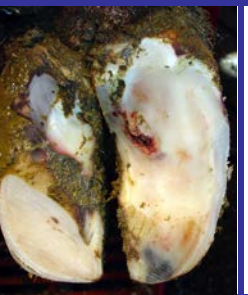 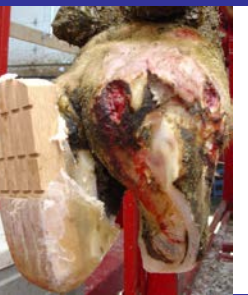 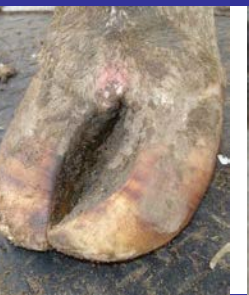 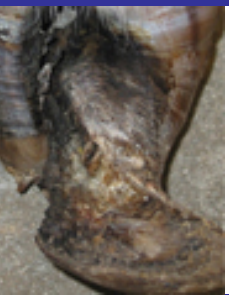 <i>Hemorragia superficial en la zona típica</i>	<i>Fisura pequeña en el borde talón-suela, sin afectar el talón</i>	<i>Fisura pequeña en la zona de la línea blanca de la punta</i>	<i>Hemorragia profunda con exposición del corion de <1cm diámetro</i>	L = Cojera Superior	V = Fisura Vertical Pared	Y = Fisura Horizontal Pared
2 = Moderado							
	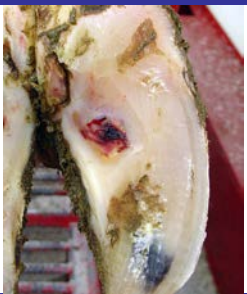 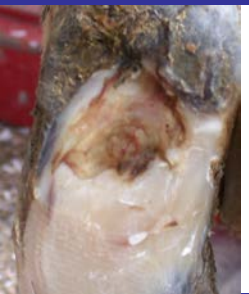 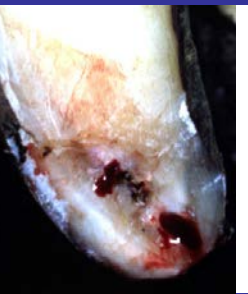 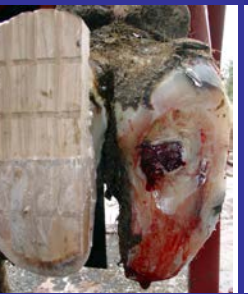 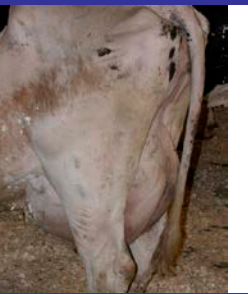 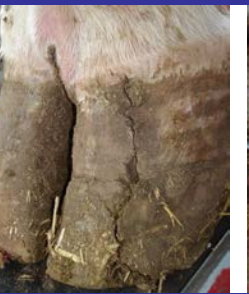  <i>Hemorragia profunda en la zona típica</i>	<i>Fisura incluyendo progresión en el talón</i>	<i>Desintegración de la suela de la punta con afectación del corion</i>	<i>Exposición del corion mayor a 1 cm diámetro</i>	W = Superinfección Dermatitis Digital	X = Fisura Pared Axial	Z = Suela Fina
3 = Severo							
	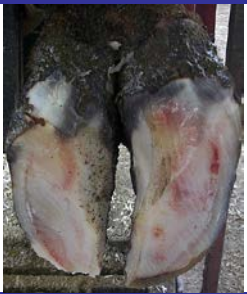  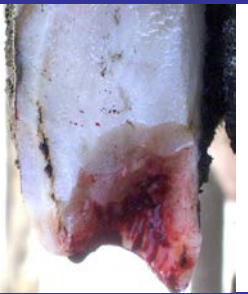 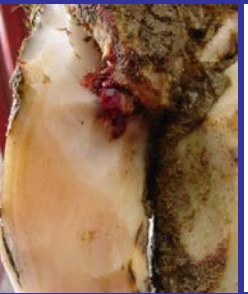 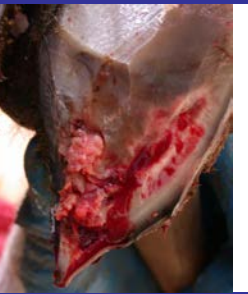 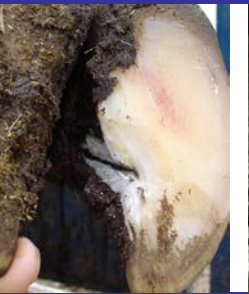 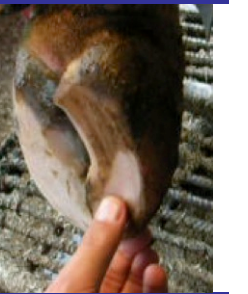 <i>Hemorragia extensa difusa en toda la suela</i>	<i>Separación de una área extensa del talón y de la suela, normalmente pezuña medial</i>	<i>Extensa necrosis del corion de la punta afectando el hueso</i>	<i>Prolapso del corion con afectación hasta capas profundas</i>	<i>Estas lesiones no se describen con grados de severidad</i>		